



Veterinarska ambulanta From A to Z-ed Vet d.o.o. Beograd
Jurija Gagarina 22L, lokal 13, 11070 Novi Beograd
Mob: +381692726350
e-mail: azvetbg@gmail.com
www.azvet.rs
PIB 113539846 Mat.b.21885835
NLB 205-529145-58

CT PREGLED

PODACI O VLASNIKU	
Ime i prezime	Gershtein Maia
Adresa	
Kontakt telefon	

PODACI O PACIJENTU					
Ime životinje	Lelik	Pol		Starost	6 godina
Vrsta		Rasa			
Mikročip		Pasoš		Težina	

OPIS

CT pregled je izvršen nativno i postkontrastno (pozitivno kontrastno sredstvo – Omnipaque 370 mg I/ml, aplikovano intravenozno). Pregledom je obuhvaćena glava. Debljina preseka pri pregledu je iznosila 0,8 mm.

Na CT presecima glave mačke, nazalni meatusis su bilateralno simetrični uz očuvanu koštanu osnovu potpornih koštanih struktura i arhitekture etmoidnog labirinta. Nalaz na frontalnim sinusima i maksilarnim recesusima je uredan. Nalaz na nazofarinksu je uredan.

U regiji levog kondilusa mandibule uočava se metalna senka koja može odgovarati dijaboli, usled čega nastaje artefakt u vidu fara koji onemogućava jasnu vizuelizaciju i radiološku procenu okolnih struktura – **slika 1**.

Timpanične bule levog i desnog uha su urednog nalaza. Očuvane transparentnosti lumena, bez vidljivog patološkog sadržaja unutar njihovog lumena i očuvane strukture i morfologije koštane osnove. Desni spoljašnji ušni kanal je očuvanog dijametra i prohodnosti. Levi spoljašnji ušni kanal se ne uočava. U periaurikularnoj regiji prisutan je izrazit otok mekih tkiva koja na nativnim CT snimcima daje denzitet do 30 HU a postkontrastno do 77HU – **slika 2**. Unutar opisane lezije postoje manje regije hipodenzne čiji denzitet odgovara gasu. Leva ušna školjka nije prisutna.

KOMENTAR

Na osnovu CT nalaza, opisana lezija nema jasnu marginalizaciju. Gas unutar lezije može ukazivati na infekciju. Da li je dominantna samo infekcija ili je ona nastupila sekundarno usled nekog prethodnog (neinflamatornog procesa), treba tumačiti spram detaljnih labaratorijskih nalaza i biopsijom izmenjenog tkiva po proceni ordinirajućeg veterinara. U slučaju potreba za dodatnim informacijama ili pojašnjenju ovog izveštaja, možete kontaktirati doktora radiologa na broj telefona: 0659010787

Novi Beograd,

M.P.

Veterinar

Dr sci vet.med.spec. Marko Jumake
Mitrović

Slika 1. Aksijalni CT prikaz metalne senke sa artefaktom u vidu zraka.



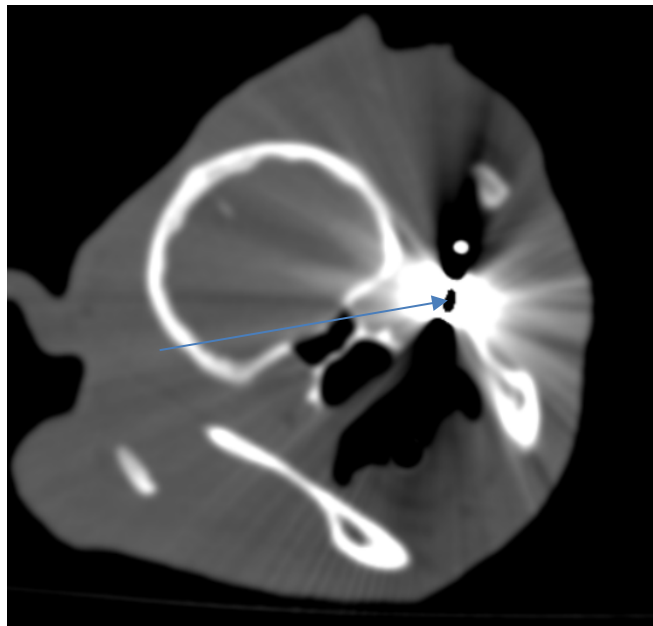

Slčika 2. Aksijalni CT presek regije levog uha sa prikazanom masom i transparentnom senkom gasa unutar nje (strelice).

